

# Documento B

## Caso clínico nº 1 (Prof. Añorbe)



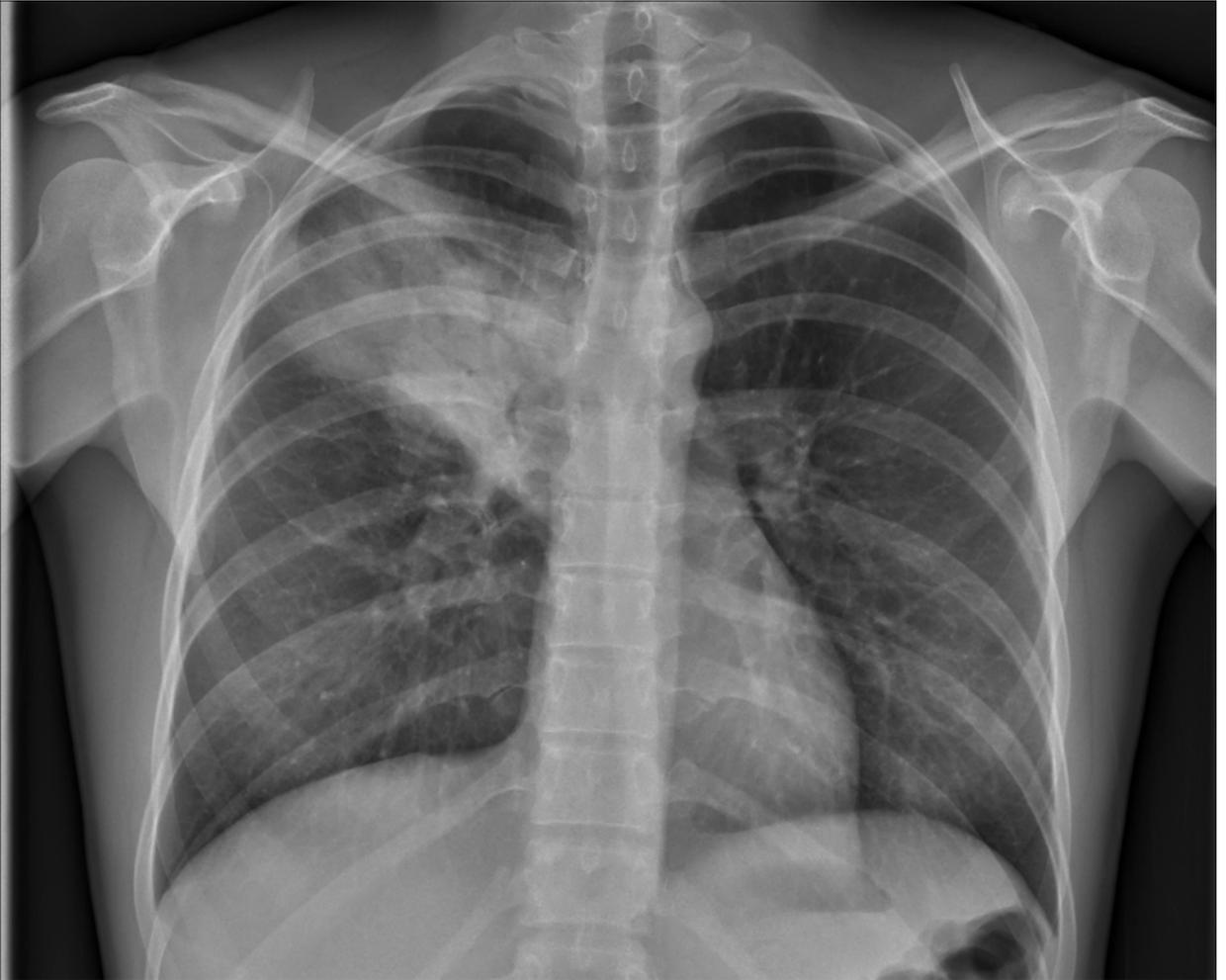

# Caso clínico nº 2 (Prof. Tobalina)

- Fila superior: estudio de ventilación en proyecciones Anterior, Posterior y Oblícuca Posterior derecha
- Fila inferior: estudio de perfusión en proyecciones Anterior, Posterior y Oblícuca Posterior derecha.

